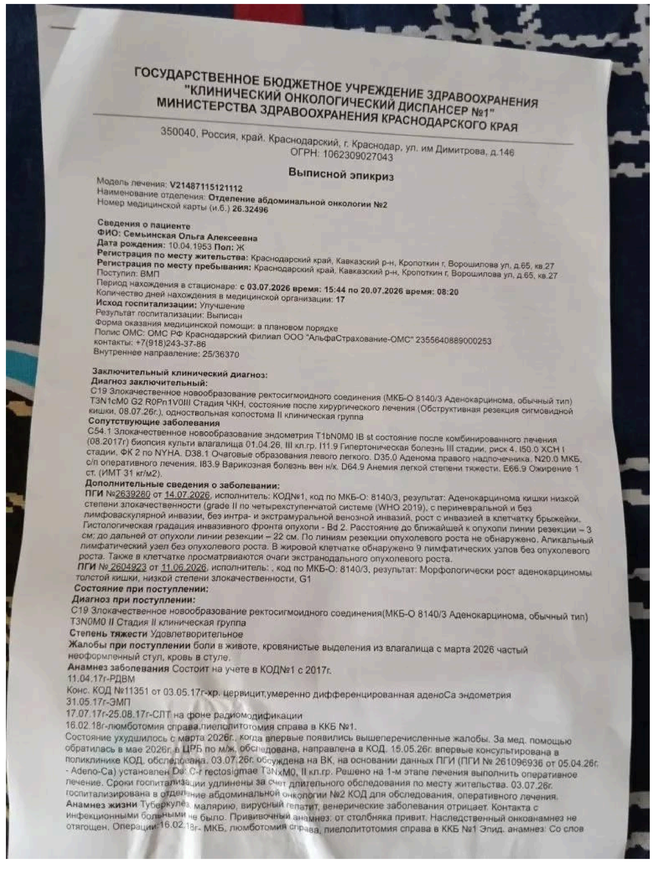

ГОСУДАРСТВЕННОЕ БЮДЖЕТНОЕ УЧРЕЖДЕНИЕ ЗДРАВООХРАНЕНИЯ
"КЛИНИЧЕСКИЙ ОНКОЛОГИЧЕСКИЙ ДИСПАНСЕР №1"
МИНИСТЕРСТВА ЗДРАВООХРАНЕНИЯ КРАСНОДАРСКОГО КРАЯ

350040, Россия, край. Краснодарский, г. Краснодар, ул. им Димитрова, д.146
ОГРН: 1062309027043

Выписной эпикриз

Модель лечения: **V21487115121112**
Наименование отделения: **Отделение абдоминальной онкологии №2**
Номер медицинской карты (и.б.) **26.32496**

Сведения о пациенте
ФИО: Семьянская Ольга Алексеевна
Дата рождения: 10.04.1953 **Пол:** Ж
Регистрация по месту жительства: Краснодарский край, Кавказский р-н, Кропоткин г, Ворошилова ул, д.65, кв.27
Регистрация по месту пребывания: Краснодарский край, Кавказский р-н, Кропоткин г, Ворошилова ул, д.65, кв.27
Поступил: ВМП
Период нахождения в стационаре: **с 03.07.2026 время: 15:44 по 20.07.2026 время: 08:20**
Количество дней нахождения в медицинской организации: **17**
Исход госпитализации: Улучшение
Результат госпитализации: Выписан
Форма оказания медицинской помощи: в плановом порядке
Полис ОМС: ОМС Р© Краснодарский филиал ООО "АльфаСтрахование-ОМС" 2355640889000253
контакты: +7(918)243-37-86
Внутреннее направление: 25/36370

Заключительный клинический диагноз:
Диагноз заключительный:
C19 Злокачественное новообразование ректосигмоидного соединения (МКБ-О 8140/3 Аденокарцинома, обычный тип) T3N1cM0 G2 R0Pn1V0III Стадия IIIc1, состояние после хирургического лечения (Обструктивная резекция сигмовидной кишки, 08.07.26г.), одностельная колостома II клиническая группа
Сопутствующие заболевания
C54.1 Злокачественное новообразование эндометрия T1bN0M0 IB st состояние после комбинированного лечения (08.2017г) биопсия культи влагалища 01.04.26, III кл.гр. I11.9 Гипертоническая болезнь III стадии, риск 4, I50.0 ХСН I стадии, ФК 2 по NYHA. D38.1 Очаговые образования левого легкого. D35.0 Аденома правого надпочечника. N20.0 МКБ, с/п оперативного лечения. I83.9 Варикозная болезнь вен н/к. D64.9 Анемия легкой степени тяжести. E66.9 Ожирение 1 ст. (ИМТ 31 кг/м2).
Дополнительные сведения о заболевании:
ПГИ №2639260 от 14.07.2026, исполнитель: КОД№1, код по МКБ-О: 8140/3, результат: Аденокарцинома кишки низкой степени злокачественности (grade II по четырехступенчатой системе (WHO 2019), с периневральной и без лимфоваскулярной инвазии, без интра- и экстрамуральной венозной инвазий, рост с инвазией в клетчатку брыжейки. Гистологическая градация инвазивного фронта опухоли - Bd 2. Расстояние до ближайшей к опухоли линии резекции ~ 3 см; до дальней от опухоли линии резекции – 22 см. По линиям резекции опухолевого роста не обнаружено. Аликальный лимфатический узел без опухолевого роста. В жировой клетчатке обнаружено 9 лимфатических узлов без опухолевого роста. Также в клетчатке просматриваются очаги экстранодального опухолевого роста.
ПГИ № 2604923 от 11.06.2026, исполнитель: , код по МКБ-О: 8140/3, результат: Морфологически рост аденокарциномы толстой кишки, низкой степени злокачественности, G1
Состояние при поступлении:
Диагноз при поступлении:
C19 Злокачественное новообразование ректосигмоидного соединения(МКБ-О 8140/3 Аденокарцинома, обычный тип) T3N0M0 II Стадия II клиническая группа
Степень тяжести Удовлетворительное
Жалобы при поступлении боли в животе, кровянистые выделения из влагалища с марта 2026 частый неоформленный стул, кровь в стуле.
Анамнез заболевания Состоит на учете в КОД№1 с 2017г.
11.04.17г-РДВМ
Конс. КОД №11351 от 03.05.17г-хр. цервицит,умеренно дифференцированная аденоСа эндометрия
31.05.17г-ЭМП
17.07.17г-25.08.17г-СЛТ на фоне радиомодификации
16.02.18г-люмботомия справа,пиелолитотомия справа в ККБ №1.
Состояние ухудшилось с марта 2026г., когда впервые появились вышеперечисленные жалобы. За мед. помощью обратилась в мае 2026г. в ЦРБ по м/ж, обследована, направлена в КОД. 15.05.26г. впервые консультирована в поликлинике КОД, обследована. 03.07.26г. обсуждена на ВК, на основании данных ПГИ (ПГИ № 261096936 от 05.04.26г. - Adeno-Ca) установлен Dg: C-r rectosigmae T3NXM0, II кл.гр. Решено на 1-м этапе лечения выполнить оперативное лечение. Сроки госпитализации удлинены за счет длительного обследования по месту жительства. 03.07.26г. госпитализирована в отделение абдоминальной онкологии №2 КОД для обследования, оперативного лечения.
Анамнез жизни Туберкулез, малярию, вирусный гепатит, венерические заболевания отрицает. Контакта с инфекционными больными не было. Привитовочный анамнез: от столбняка привит. Наследственный онкоанамнез не отягощен. Операции:16.02.18г- МКБ, люмботомия справа, пиелолитотомия справа в ККБ №1 Эпид. анамнез: Со слов